

---

**Síndrome de Morgagni Stewart Morel**

---

Mujer de 42 años de edad, ingresa por hiperglucemia y somnolencia. Examen físico: obesidad centrípeta (Fig. 1), hirsutismo. La radiografía de cráneo presenta hiperostosis frontal (Fig. 2).

El síndrome es hereditario, la transmisión es autosómica dominante o ligada al sexo, prevalece en el sexo femenino (*circa* 90%). Sus características más importantes son hiperostosis en la cara interna del hueso frontal, obesidad, virilismo e hirsutismo. La osteopatía no es inflamatoria, es benigna y consiste usualmente en un engrosamiento de la lámina endocraneal del hueso frontal. Los síntomas asociados son trastornos mentales, fatiga, somnolencia, desórdenes visuales, vértigo, tinnitus, polifagia, polidipsia, poliuria, pérdida del olfato, intolerancia a la glucosa, diabetes y afectación de los II, V y VII pares craneales.



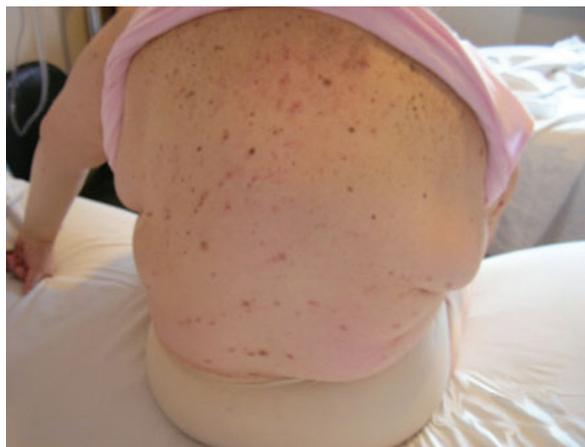

Fig. 1



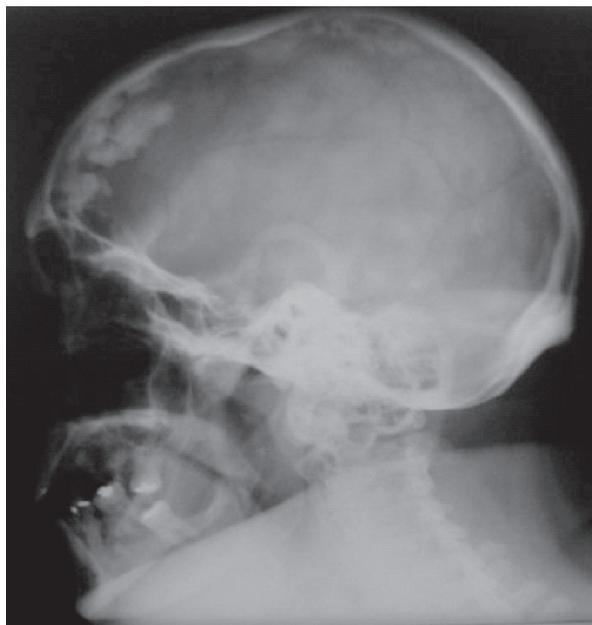

Fig. 2

*Ezequiel Baran*  
Servicio de Clínica Médica, Sanatorio IPENSA,  
La Plata, Buenos Aires  
e-mail: ezebaran@gmail.com