Criptococcosis pulmonar



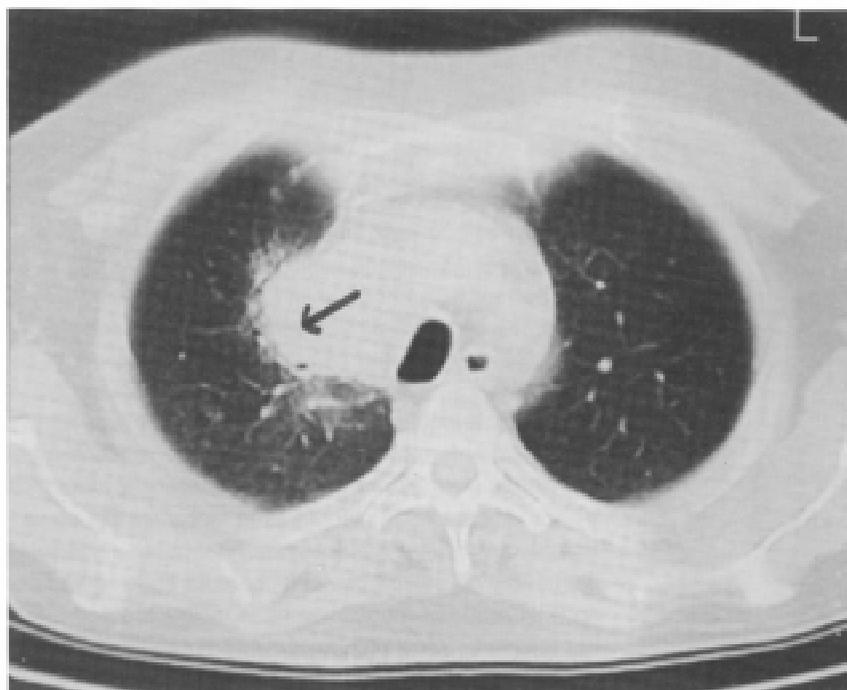

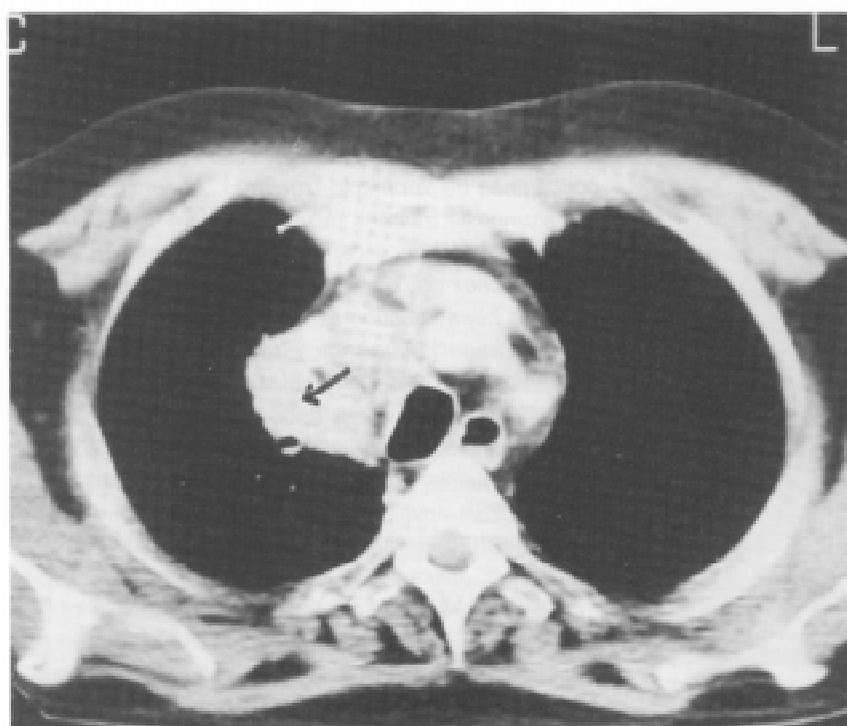

Paciente de 48 años, con serología positiva para HIV, con enfermedades marcadoras: neumonía por *Pneumocystis carinii* y criptococcosis meníngea, con CD4: 223/mm, con terapia anti-retroviral y profilaxis secundaria. Consulta por síndrome febril de un mes de evolución. En la radiografía de tórax se observó una opacidad en el mediastino superior derecho. TAC de Tórax: (Fig. 1, 2) imagen en mediastino superior, paratraqueal derecha, que desplaza las estructuras vasculares y se proyecta al interior del hemitórax derecho afinando por compresión al bronquio del lóbulo superior; adenopatías mediastinales. Fibrobroncoscopía: tráquea con compresión extrínseca de pared lateral derecha en el tercio inferior y del segmento superior del lóbulo superior derecho; se efectúa punción con aguja fina a nivel de la carina y lavado bronquioalveolar, ambos resultados positivos para *Criptococcus neoformans*.

Alejandra González, Alejandra Fernández, Eduardo del Valle, Alfredo Monteverde
Servicio de Neumonología,
Hospital Alejandro Posadas,
Haedo, Provincia de Buenos Aires