## El signo de Playboy

Fig. 1



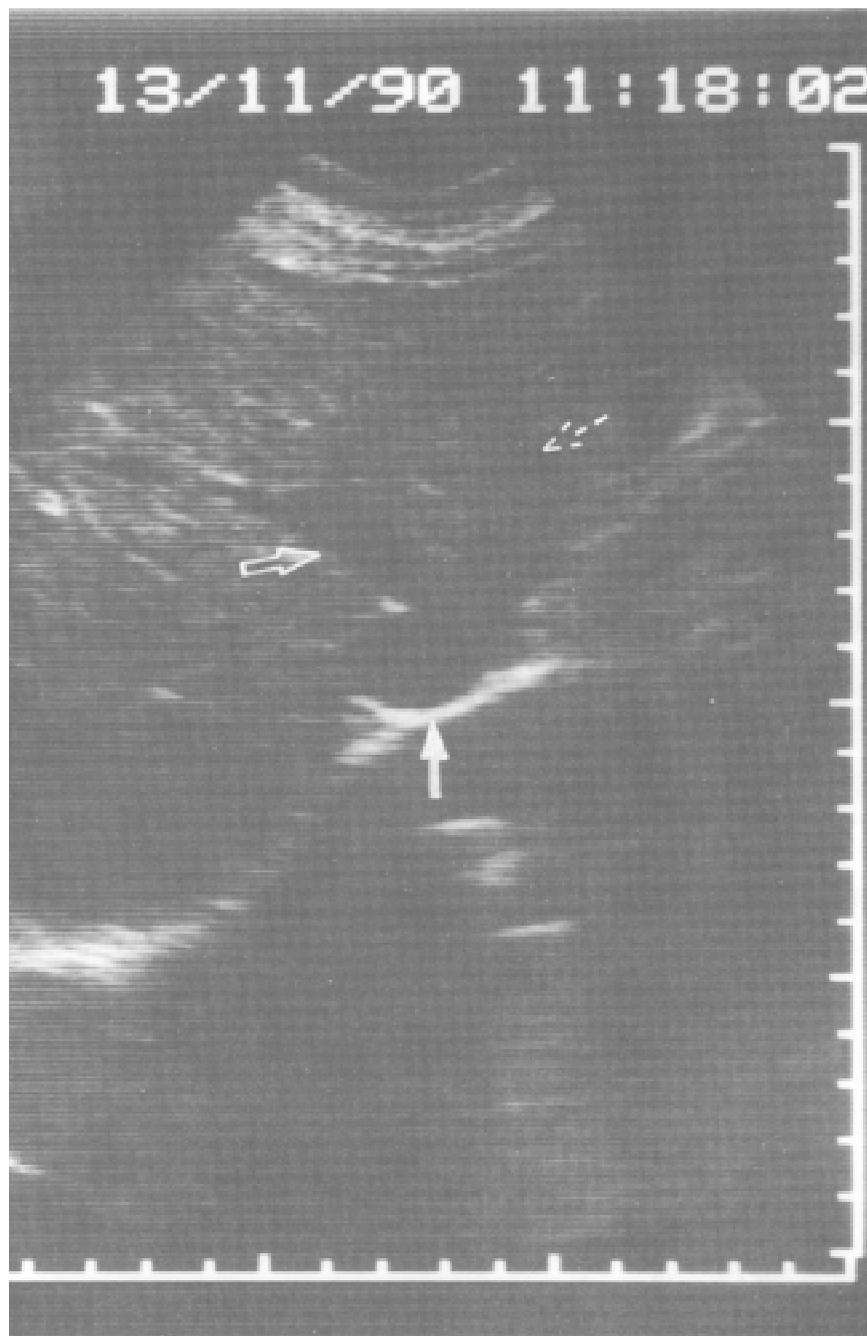

Estudio ecográfico abdominal (Fig. 1), donde se evidencia la apariencia normal de las venas suprahepáticas media (flecha vacía) e izquierda (flecha discontinua) desembocando en la vena cava inferior (flecha rellena), originando esto una singular imagen que semeja al conocido símbolo de la Fig. 2.

Fig. 2

