Aneurisma disecante de aorta tipo A. Tomografía computada

Paciente de 64 años con dolor torácico y abdominal. Se le realiza tomografía computada de tórax y abdomen con contraste endovenoso, la que muestra mínima dilatación del cayado aórtico con una calcificación en su interior (Fig. A). En la figura B se visualiza la dilatación con un flap de disección hipodenso (negro), y derrame pleural bilateral.



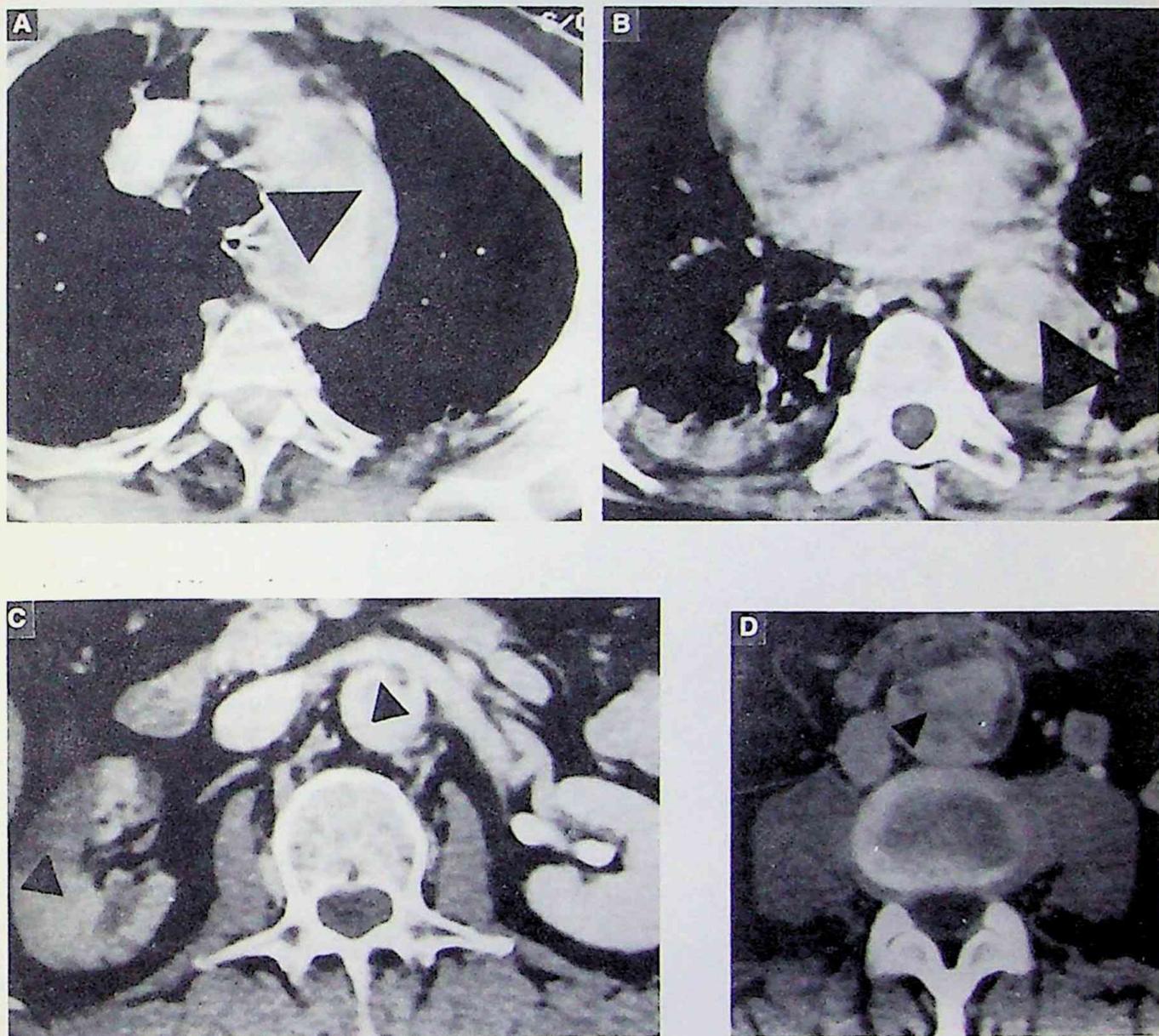

En la Fig. C, a nivel del riñón derecho se visualizan infartos múltiples (imágenes triangulares hipodensas), debidos al compromiso de la arteria renal derecha; el riñón izquierdo presenta buena excreción de contraste. En la región distal de la aorta abdominal se ve perfectamente el flap de disección (Fig. D).

Enrique Rossi, Mónica Bolsinger, Susana Bordegaray
 Centro de Diagnóstico Dr. Enrique Ross - FUNDIMA -
 Arenales 2777, 1425 Buenos Aires